 RSUD Dr Achmad Mochtar Bukittinggi	PANDUAN PRAKTEK KLINIK AGE RELATED MACULAR DEGENERATION (ARMD)		
	No. Dokumen	No. Revisi	Halaman 1/1
STANDAR PROSEDUR OPERASIONAL	Tanggal terbit / Revisi	Ditetapkan Oleh: Direktur RSUD Dr Achmad Mochtar Bukittinggi  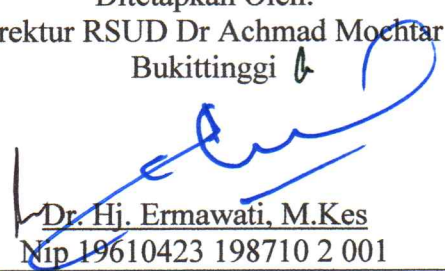 Dr. Hj. Ermawati, M.Kes Nip 19610423 198710 2 001	
Pengertian	Penurunan tajam penglihatan pada satu atau kedua mata pada usia di atas 50 tahun akibat kerusakan lapisan luar retina, RPE, membran Bruch, dan khoriokapillaris yang dapat neovascular atau non neovascular.		
Anamnesis	Matat tenang dengan penglihatan menurun		
Pemeriksaan Fisik	• Pemeriksaan tajam penglihatan • Slitlamp biomikroskopi • Ophthalmoskopi dalam kondisi pupil dilatasi : ○ Ophthalmoskopi direk ○ Ophthalmoskopi indirek dengan condensing lenses		
Kriteria Diagnosis	• Memenuhi Memenuhi kriteria anamnesis di atas • Memenuhi kriteria pemeriksaan fisik di atas		
Diagnosis kerja	Age Related Macular Degeneration (ARMD)		
Pemeriksaan penunjang	Foto fundus, OCT, FFA, Test Amsler grid Kampimeteri, Retinometeri		
Terapi	Non bedah • Regulasi gula darah • Roborantia : vitamin E, Beta, Carotene, Vit C 500 mg • Kacamata pelindung terhadap matahari Bedah • Injeksi anti VEGF (Avastin), rawat 1 hari • Fotokoagulasi laser dengan argon hijau atau diode laser indirect ophthalmoscopy (LIO), pada CNV, rawat 1 hari.		
Prognosis	Ad Vitam : Bonam Ad sanationam : Dubia Ad fungsionam : dubia ad malam		
Kepustakaan	• Buku teks American Academy of Ophthalmology • Buku Teks Ryan SJ editor. Retina - 3rd edition • Buku Teks Vitreous microsurgery		